

Electro-Reto

ECG de diciembre de 2015

ECG, December 2015

Carlos Antonio Álvarez-Ortega

Servicio de Cardiología, Hospital Universitario La Paz, Madrid, España



Varón de 43 años, natural de Ecuador, que acudió a su médico de atención primaria por clínica de palpitaciones refiriendo no tener antecedente de síncope o dolor torácico. Tenía antecedentes de dislipemia sin tratamiento e hipotiroidismo en tratamiento sustitutivo. El médico de atención primaria realizó un electrocardiograma con tira de ritmo (figuras 1 y 2) y lo derivó para estudio al cardiólogo de área, quien solicitó Holter de 24 h (figura 3) y ecocardiograma transtorácico (figura 4), en el que se objetiva disfunción ventricular ligera y aneurisma inferoposterior.

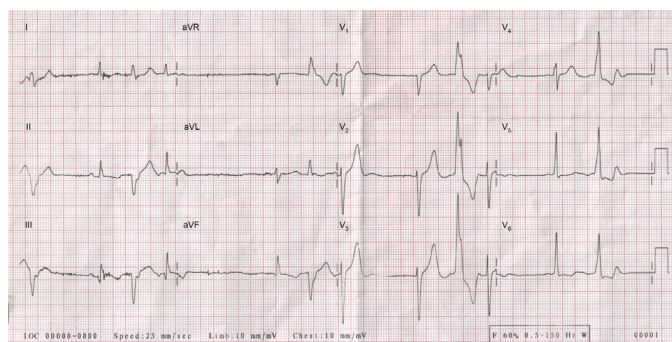

Figura 1.

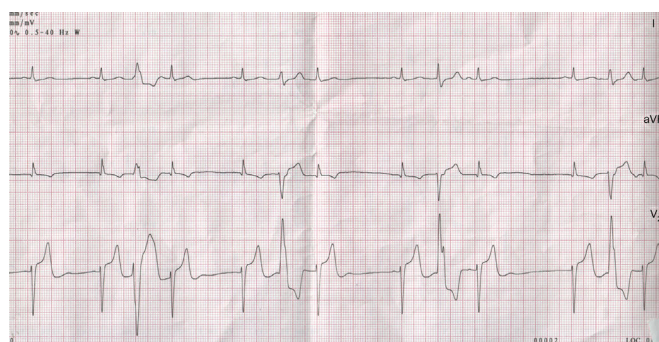

Figura 2.

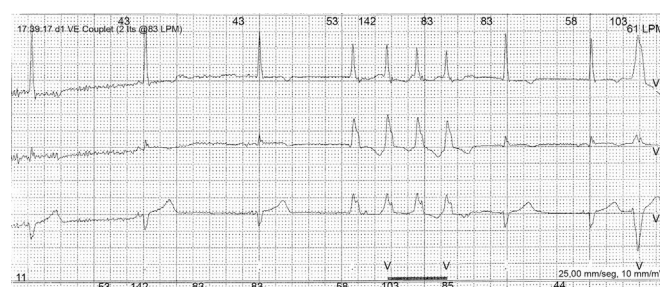

Figura 3.

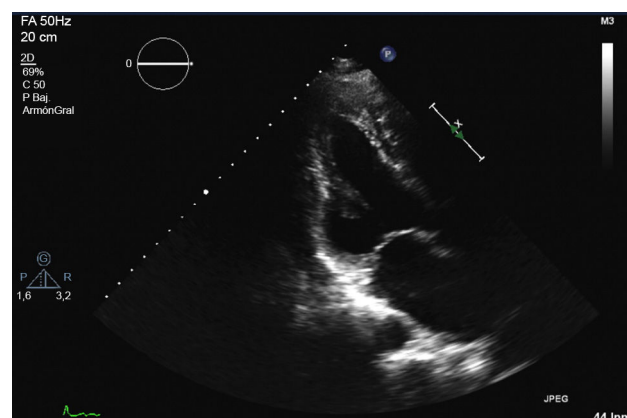

Figura 4.

Proponga su resolución a este Electro-Reto en <http://www.revespcardiol.org/es/electroreto/68/12>. La respuesta se publicará en el próximo número (enero de 2016). #RetoECG.

Correo electrónico: calvarezo@gmail.com

Full English text available from: www.revespcardiol.org/en

<http://dx.doi.org/10.1016/j.recesp.2015.05.020>

0300-8932/© 2015 Sociedad Española de Cardiología. Publicado por Elsevier España, S.L.U. Todos los derechos reservados.