

Electro-Reto

ECG de junio de 2015

ECG, June 2015

Domingo Marzal Martín

Servicio de Cardiología, Complejo Hospitalario de Mérida, Mérida, Badajoz, España



Una mujer de 79 años, con antecedentes personales de hipertensión arterial, diabetes mellitus tipo 2 en tratamiento con antidiabéticos orales, insuficiencia cardiaca con función sistólica ventricular izquierda moderadamente deprimida y fibrilación auricular paroxística, en clase funcional II de la *New York Heart Association*, se encontraba en tratamiento con acenocumarol, ramipril, digoxina, torasemida, metformina y omeprazol. Acudió a urgencias por sensación de palpitaciones regulares de 1 semana de duración, malestar general y náuseas, tras una gastroenteritis aguda previa, que se resolvió espontáneamente. A su llegada a urgencias, se realizó un electrocardiograma (figura) y un estudio analítico completo.

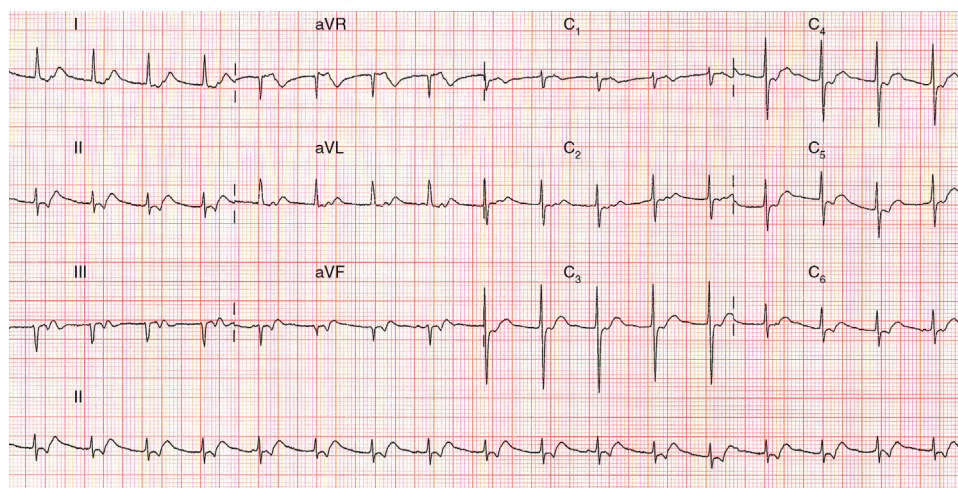

Figura.

Proponga su resolución a este Electro-Reto en <http://www.revespcardiol.org/es/electroreto/68/06>. La repuesta se publicará en el próximo número (julio de 2015). #RetoECG.

Correo electrónico: domingo.marzal@gmail.com

Full English text available from: www.revespcardiol.org/en

<http://dx.doi.org/10.1016/j.recesp.2014.08.018>

0300-8932/© 2014 Sociedad Española de Cardiología. Publicado por Elsevier España, S.L.U. Todos los derechos reservados.