

ECG de marzo de 2015

ECG, March 2015

Albert Durán Cambra

Servicio de Cardiología, Hospital de la Santa Creu i Sant Pau, Barcelona, España

Paciente varón de 60 años, exfumador, hipertenso y dislipémico, que inicia, mientras está trabajando, un dolor precordial opresivo, acompañado de sudoración, por lo que avisa al sistema de emergencias médicas. A los 15 minutos, el dolor persiste, la presión arterial es de 150/70 mmHg y la frecuencia cardiaca, 110 lpm. Se le realiza un ECG (figura). ¿Cuáles serían su principal sospecha diagnóstica y su actitud terapéutica?

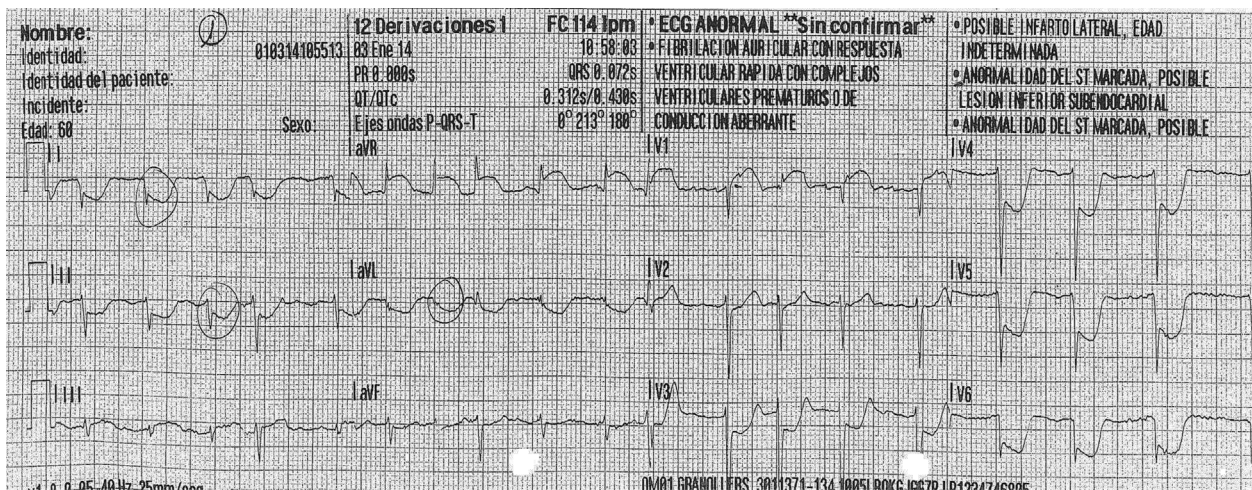

**Figura.**

Proponga su resolución a este Electro-Reto en <http://www.revespcardiol.org/es/electroreto/68/03>. La respuesta se publicará en el próximo número (abril de 2015). # RetoECG.

Correo electrónico: aduranc@santpau.cat

Full English text available from: www.revespcardiol.org/en