

Electro-Reto

ECG de marzo de 2016

ECG, March 2016

Gustavo Tortajada

Servicio de Electrofisiología, Centro Cardiovascular de Casa de Galicia y Revista Uruguaya de Cardiología, Montevideo, Uruguay



Mujer de 22 años de edad, sin antecedentes familiares ni personales destacables. Crisis recurrentes de palpitaciones de corta duración, de inicio y final brusco, de al menos 5 años de evolución y nunca documentados. Episodios presincoales en dos ocasiones con palpitaciones. No hay otros antecedentes que destacar. Fue estudiada con electrocardiograma, ecocardiograma y Holter de 24 horas, que no mostraron alteraciones patológicas. Consulta en el servicio de urgencias por un nuevo episodio de palpitaciones, de inicio brusco, aproximadamente 30 minutos antes de la consulta. Se realiza electrocardiograma (figura). Durante el registro, cesa la sintomatología. ¿Cuál es su diagnóstico?

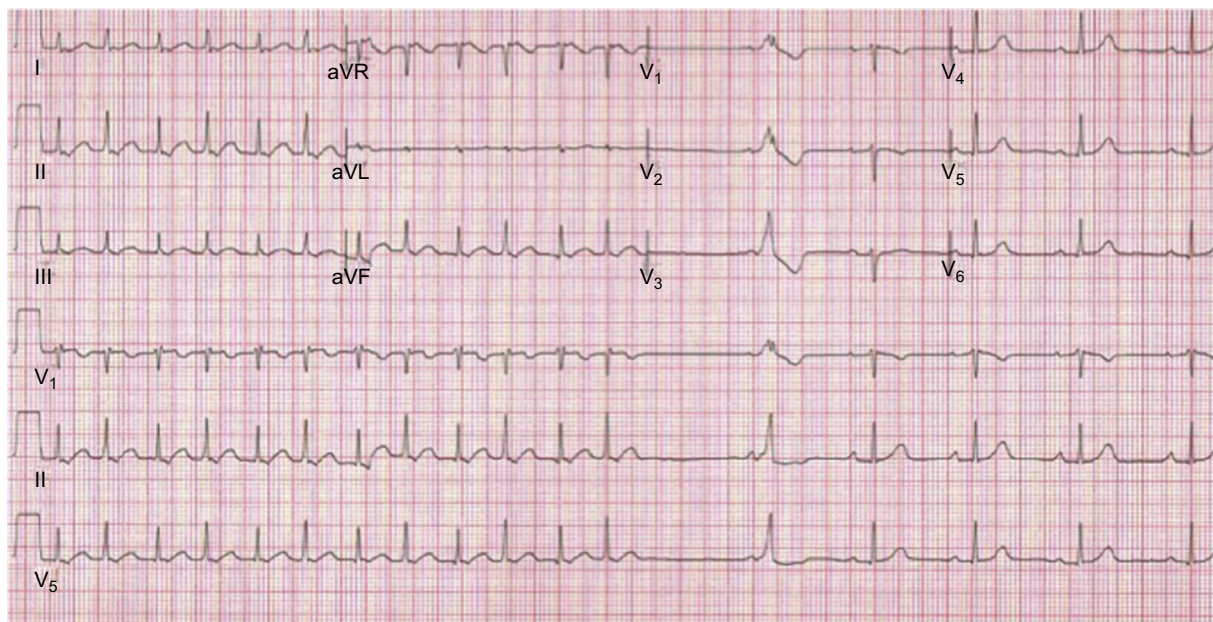

Figura.

Proponga su resolución a este Electro-Reto en <http://www.revespcardiolog.org/es/electroreto/69/03>. La respuesta se publicará en el próximo número (abril de 2016). #RetoECG.

Correo electrónico: gtortabel@hotmail.com

Full English text available from: www.revespcardiolog.org/en

<http://dx.doi.org/10.1016/j.recesp.2015.09.022>

0300-8932/© 2015 Sociedad Española de Cardiología. Publicado por Elsevier España, S.L.U. Todos los derechos reservados.