

Electro-Reto

ECG de mayo de 2018



ECG, May 2018

Ignacio Gil-Ortega^{a,*}, Beatriz Garrido-Corro^b y Juan Antonio Castillo-Moreno^c

^a Unidad de Arritmias, Hospital Universitario Santa Lucía, Cartagena, Murcia, España

^b Farmacia Hospitalaria, Hospital Universitario Virgen de la Arrixaca, El Palmar, Murcia, España

^c Servicio de Cardiología, Hospital Universitario Santa Lucía, Cartagena, Murcia, España

Paciente de 51 años que consulta por bradicardia sintomática y sospecha de disfunción sinusal. Tiene antecedentes de fibrilación auricular en el posoperatorio inmediato de reparación mitral, tratada con amiodarona y bloqueadores beta. En el Holter de eventos, se encuentra evento activado por síntomas (figura 1) y asintomática (figura 2).

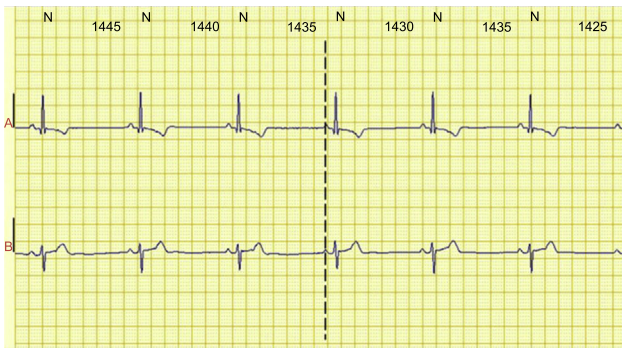

Figura 1.

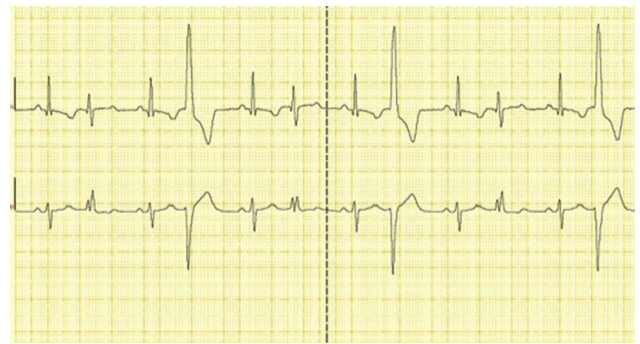

Figura 2.

¿Cuál es el diagnóstico?

1. La figura 1 muestra disfunción sinusal; la figura 2, un bloqueo estructural alternante de rama. El tratamiento es el implante de marcapasos definitivo.
2. La figura 1 muestra disfunción sinusal; la figura 2, un bloqueo estructural alternante de rama. El tratamiento sería retirar los fármacos y valorar la evolución.
3. La figura 1 muestra un bloqueo sinoauricular por enfermedad auricular; la figura 2, el efecto farmacológico de la amiodarona en el sistema de conducción y sus periodos refractarios.
4. La figura 1 muestra una extrasistolia auricular de alta densidad, con reinicio del ritmo sinusal y bloqueo auriculoventricular, lo que condiciona una frecuencia cardíaca de 40 lpm sintomática. La figura 2 muestra extrasístoles conducidas con alternancia en la aberrancia de ambas ramas.

Proponga su resolución a este Electro-Reto en: <http://www.revespcardiol.org/es/electroreto/71/05>. La respuesta se publicará en el próximo número (junio de 2018). #RetoECG.

* Autor para correspondencia:

Correo electrónico: ignaciogilortega@gmail.com (I. Gil-Ortega).

Full English text available from: www.revespcardiol.org/en