

Electro-Reto

ECG de mayo de 2020

ECG, May 2020



Ez Alddin Rajjoub Al-Mahdi*, Álvaro Lorente Ros y Vanesa Cristina Lozano Granero

Servicio de Cardiología, Hospital Universitario Ramón y Cajal, Madrid, España

Un varón de 72 años se encontraba ingresado en el Servicio de Cirugía General tras una intervención de Hartmann por una diverticulitis. En distintos días del posoperatorio, requirió atención por una taquiarritmia que siempre cedía con masaje del seno carotídeo. En la **figura 1** se aprecia la respuesta al masaje de una de las intervenciones (las derivaciones ampliadas reflejan distintos momentos de la respuesta: a la izquierda, V₅-V₆ capturan el cese de la taquicardia; a la derecha, aVF y V₁ recogen todavía la respuesta al masaje). La **figura 2** muestra el electrocardiograma basal.

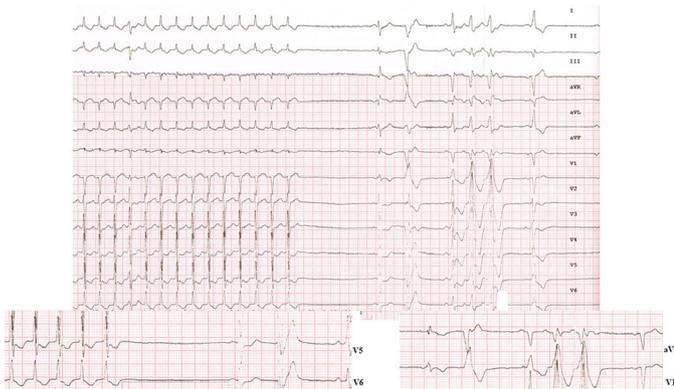

Figura 1.

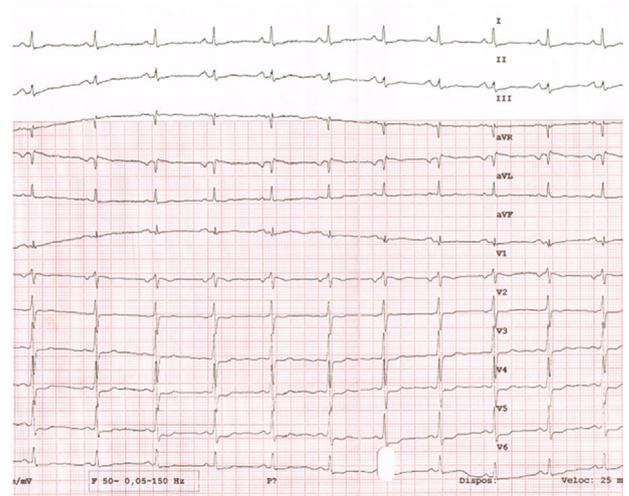

Figura 2.

¿Qué tipo de taquicardia padece este paciente?

1. Taquicardia auricular con bloqueo auriculoventricular de primer grado.
2. Taquicardia sinusal.
3. Taquicardia por reentrada intranodular.
4. Taquicardia mediada por vía accesoria de tipo ortodrómica.

Proponga su resolución a este Electro-Reto en: <http://www.revespcardiologia.org/es/electroreto/73/05>. La respuesta se publicará en el próximo número (junio de 2020). #RetoECG.

* Autor para correspondencia:
Correo electrónico: erajal2010@gmail.com (E.A. Rajjoub Al-Mahdi).