

Electro-Reto

ECG de noviembre de 2014

ECG, November 2014

Juan Carlos García-Rubira

Unidad de Gestión de Cardiología, Hospitales Universitarios Virgen Macarena-Virgen del Rocío, Sevilla, España



Varón de 53 años, hipertenso en tratamiento con inhibidores de la enzima de conversión de la angiotensina, fumador de 20 cigarrillos diarios, que llamó a emergencias por dolor torácico. Refirió que llevaba una semana con más tos de lo habitual y a veces notaba algo de dolor en el pecho al toser. Escasa expectoración blanquecina, sin fiebre. Aquella mañana, mientras se vestía para acudir al trabajo, sufrió un intenso dolor en el centro del pecho, de intensidad creciente, dificultad para respirar, malestar general, náuseas y sudoración profusa. El ECG (figura) se realizó a 2.30 h tras el inicio de los síntomas.

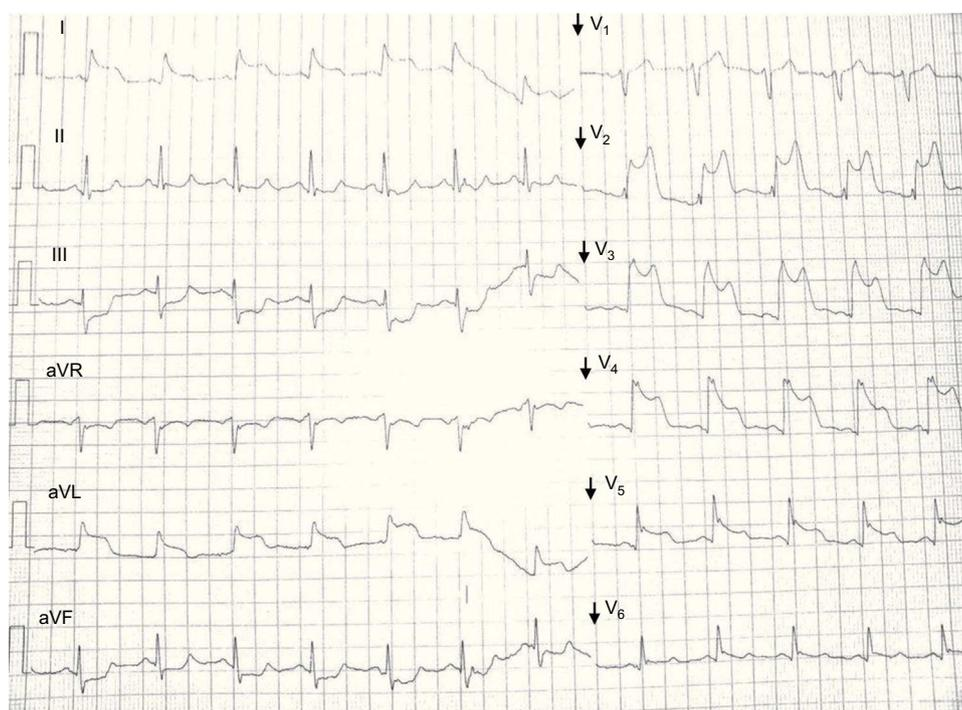

Figura.

Proponga su resolución a este Electro-Reto en <http://www.revespcardiol.org/es/electroreto/67/11>. La respuesta se publicará en el próximo número (diciembre de 2014).

Correo electrónico: grubira@wanadoo.es

Full English text available from: www.revespcardiol.org/en

<http://dx.doi.org/10.1016/j.recesp.2014.06.011>

0300-8932/© 2014 Sociedad Española de Cardiología. Publicado por Elsevier España, S.L.U. Todos los derechos reservados.