

Electro-Reto

Respuesta al ECG de enero de 2016

Response to ECG, January 2016

Pablo Merás Colunga

Servicio de Cardiología, Hospital Universitario La Paz, Madrid, España



Se trata de una taquicardia ventricular bidireccional en el contexto de intoxicación digitálica, que posteriormente se convirtió en una taquicardia ventricular monomórfica. La analítica reveló función renal normal y digoxinememia de 2,66 ng/ml. Se inició tratamiento con fenitoína y anticuerpos antidigoxina, con lo que la taquicardia se resolvió ([figura](#)).

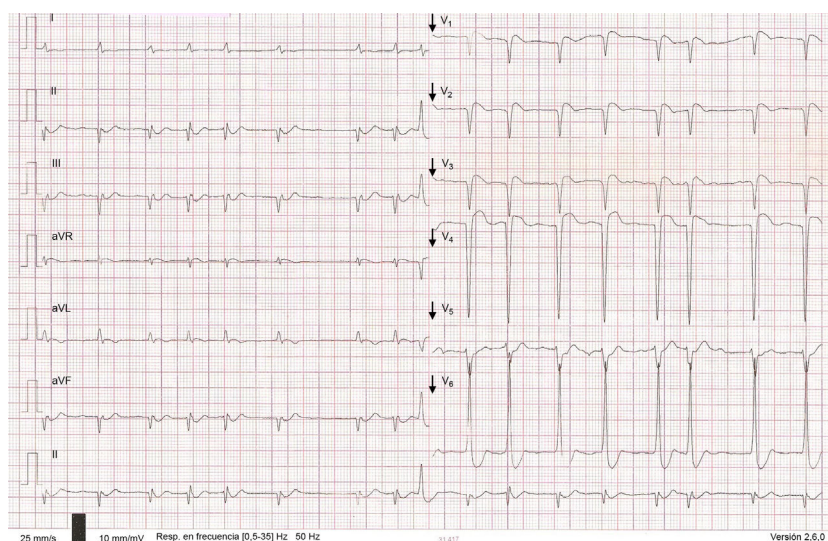

Figura.

VÉASE CONTENIDO RELACIONADO:

<http://dx.doi.org/10.1016/j.recesp.2015.05.024>Correo electrónico: merascolunga@gmail.comFull English text available from: www.revespcardiol.org/en<http://dx.doi.org/10.1016/j.recesp.2015.05.025>

0300-8932/© 2015 Sociedad Española de Cardiología. Publicado por Elsevier España, S.L.U. Todos los derechos reservados.