

Electro-Reto

Respuesta al ECG de julio de 2015



Response to ECG, July 2015

Antonio Tello-Montoliu

Servicio de Cardiología, Hospital Clínico Universitario Virgen de la Arrixaca, Murcia, España

Bradicardia sinusal con ligero ascenso del ST con T negativa y onda Q en III, menos evidente en aVf, con rectificación de V₂₋₃ y T picuda. Son estas derivaciones las que hacen sospechar que se trate de una afección inferoposterior. Se solicitaron derivaciones derechas y posteriores, que confirmaron la sospecha ([figura](#)).

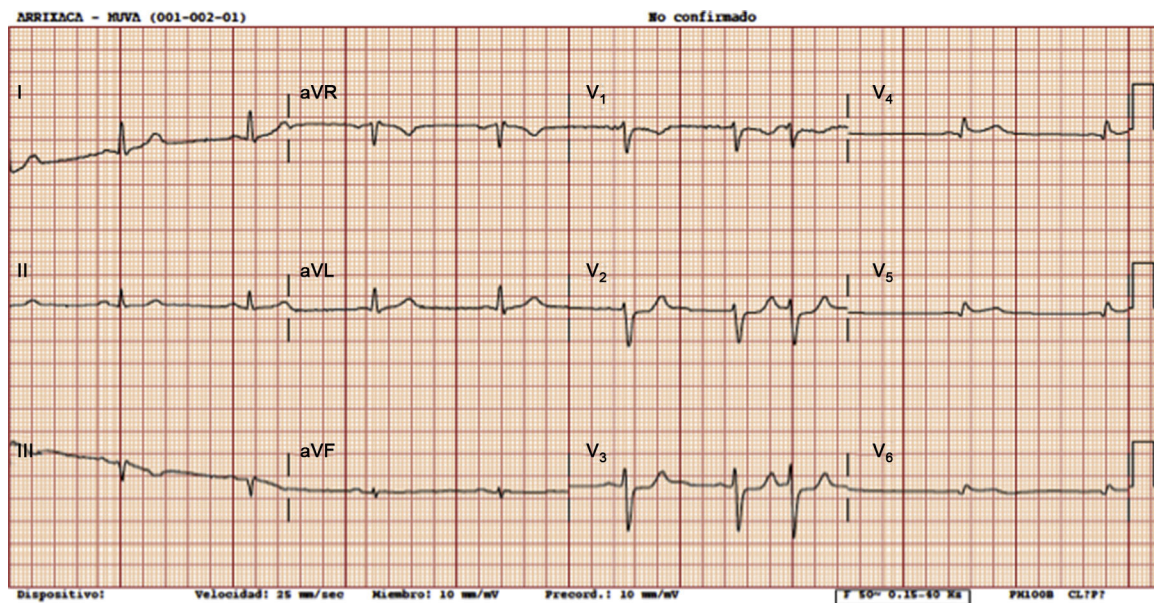

Figura.

VÉASE CONTENIDO RELACIONADO:

<http://dx.doi.org/10.1016/j.recesp.2014.08.022>Correo electrónico: atellomont@hotmail.comFull English text available from: www.revespcardiol.org/en<http://dx.doi.org/10.1016/j.recesp.2014.08.023>

0300-8932/© 2014 Sociedad Española de Cardiología. Publicado por Elsevier España, S.L.U. Todos los derechos reservados.