

Electro-Reto

Respuesta al ECG de junio de 2015



Response to ECG, June 2015

Domingo Marzal Martín

Servicio de Cardiología, Complejo Hospitalario de Mérida, Mérida, Badajoz, España

Es un ritmo nodular acelerado secundario a una intoxicación digitálica. En urgencias se objetivó una digoxinemia de 5,61 ng/ml, que confirmó la sospecha. También se denomina taquicardia nodular no paroxística y se debe a la existencia de un foco ectópico a nivel de la unión auriculoventricular que inhibe la función del nódulo sinusal. Es una taquicardia regular de QRS estrecho con frecuencia cardíaca entre 100 y 130 lpm, puede haber ausencia de ondas P u ondas P retrógradas. Puede ser un hallazgo casual en personas sanas o con frecuencia asociarse a intoxicación digitálica, necrosis miocárdica en diversos contextos, hipopotasemia, etc (figura).

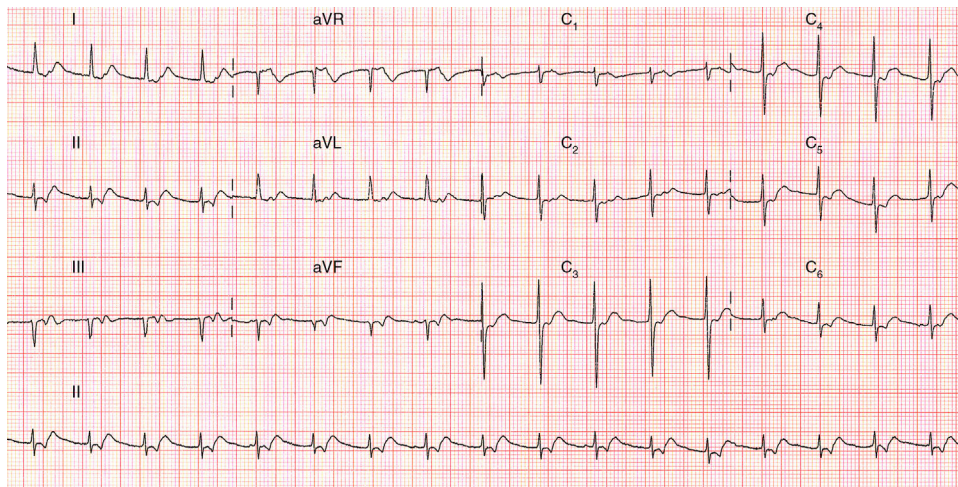

Figura.

VÉASE CONTENIDO RELACIONADO:

<http://dx.doi.org/10.1016/j.recesp.2014.08.018>Correo electrónico: domingo.marzal@gmail.comFull English text available from: www.revespcardiol.org/en<http://dx.doi.org/10.1016/j.recesp.2014.08.019>

0300-8932/© 2014 Sociedad Española de Cardiología. Publicado por Elsevier España, S.L.U. Todos los derechos reservados.