

Electro-Reto

Respuesta al ECG de noviembre de 2015



Response to ECG, November 2015

Sonia Mirabet

Servicio de Cardiología, Área de Miocardiopatías, Unidad de Insuficiencia Cardíaca y Trasplante Cardíaco, Hospital de Sant Pau, Barcelona, España

El ecocardiograma (figura A) muestra un ventrículo izquierdo no dilatado, ligeramente hipertrófico, con contractilidad conservada, dilatación biauricular importante, flujo transmitral con alteración diastólica tipo I y dilatación importante de venas suprahepáticas, todo ello compatible con el diagnóstico de miocardiopatía restrictiva. El cateterismo derecho confirmó la fisiología restrictiva.

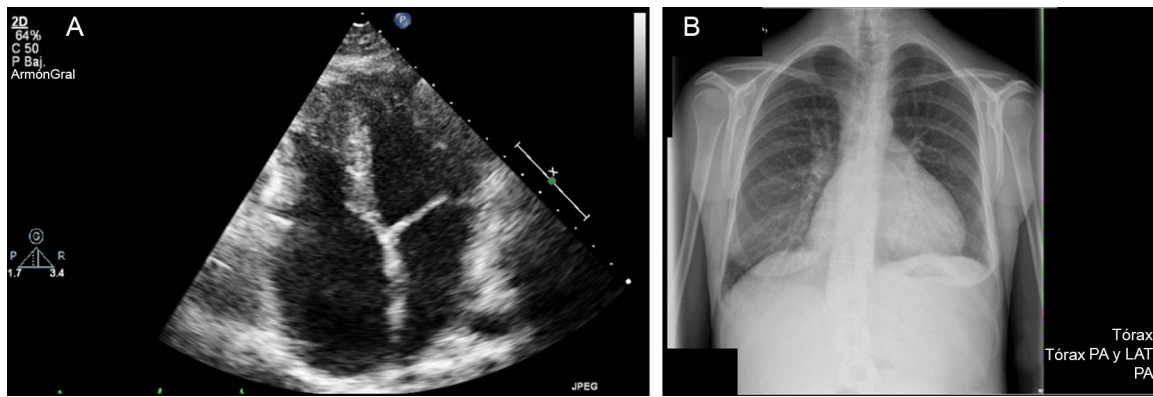

Figura.

VÉASE CONTENIDO RELACIONADO:

<http://dx.doi.org/10.1016/j.recesp.2015.05.018>

Correo electrónico: smirabet@santpau.cat

Full English text available from: www.revespcardiol.org/en

<http://dx.doi.org/10.1016/j.recesp.2015.05.019>

0300-8932/© 2015 Sociedad Española de Cardiología. Publicado por Elsevier España, S.L.U. Todos los derechos reservados.