

Electro-Reto

Respuesta al ECG de septiembre de 2015

Response to ECG, September 2015

Manuel Martínez-Sellés

Departamento de Cardiología, Hospital Universitario Gregorio Marañón, Universidad Europea y Universidad Complutense, Madrid, España



El ECG muestra bloqueo de rama derecha y SI, QIII, TIII. El ecocardiograma urgente muestra un ventrículo derecho muy dilatado. Dada la alta probabilidad de tromboembolia pulmonar, se realizó fibrinólisis y, a las 24 h, tomografía computarizada que confirmó tromboembolia pulmonar bilateral y en la que se halló disección aórtica tipo B (figura).



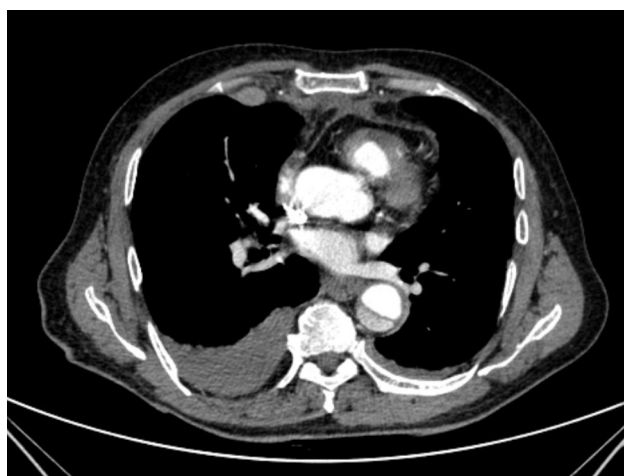

Figura.

VÉASE CONTENIDO RELACIONADO:

<http://dx.doi.org/10.1016/j.recesp.2015.04.013>

Correo electrónico: mmselles@secardiologia.es

Full English text available from: www.revespcardiol.org/en

<http://dx.doi.org/10.1016/j.recesp.2015.04.014>

0300-8932/© 2015 Sociedad Española de Cardiología. Publicado por Elsevier España, S.L.U. Todos los derechos reservados.