

Electro-Reto

ECG de agosto de 2019

ECG, August 2019



Sofía Calero-Núñez*, Víctor M. Hidalgo-Olivares y Jesús Fernando García-Sacristán Fernández

Unidad de Electrofisiología y Estimulación Cardíaca, Servicio de Cardiología, Complejo Hospitalario Universitario de Albacete, Albacete, España

Una mujer de 33 años, sin antecedentes personales ni familiares de interés, fue remitida a la consulta de electrofisiología por un cuadro clínico de 1 año de evolución, consistente en palpitaciones frecuentes y paroxísticas que no aumentaba con el ejercicio. Se realizó el ECG que se muestra en la *figura 1*. Se realizó un registro electrocardiográfico de Holter de 24 h, y se encontró una taquicardia regular de QRS estrecho durante la mayor parte del tiempo.

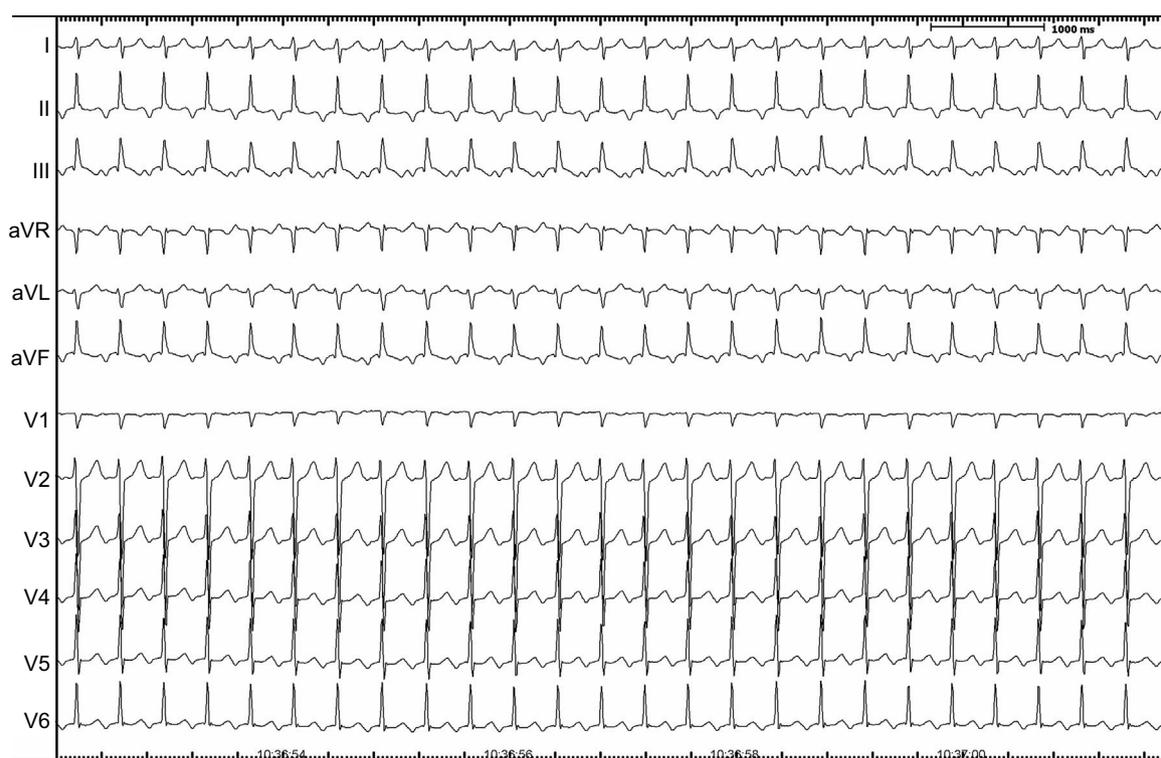

Figura 1.

¿Cuál le parece el diagnóstico más probable?

1. Taquicardia auricular focal con origen en la vena pulmonar superior izquierda.
2. Taquicardia por reentrada intranodular típica lenta-rápida.
3. Taquicardia alternante ortodrómica por una vía accesoria con conducción decremental.
4. Taquicardia sinusal inapropiada.

Proponga su diagnóstico para este Electro-Reto en: <http://www.revespcardiolog.es/electroreto/72/8>. La respuesta se publicará en el siguiente número (septiembre de 2019). #RetoECG.

* Autor para correspondencia:
Correo electrónico: sofia.caleron@gmail.com (S. Calero-Núñez).