

## Electro-Reto

## ECG de julio de 2015



## ECG, July 2015

Antonio Tello-Montoliu

Servicio de Cardiología, Hospital Clínico Universitario Virgen de la Arrixaca, Murcia, España

A un varón de 60 años, con hipertensión arterial como único factor de riesgo y el antecedente familiar de fallecimiento por muerte súbita de su padre a los 28 años, en 2010 se le diagnosticó carcinoma de próstata y recibió braquiterapia, actualmente controlada por el servicio de urología. El paciente acudió a urgencias extrahospitalarias por dolor centrotorácico opresivo, sin irradiación aunque acompañado de malestar general. Se le realizó un ECG y se le administró diazepam sublingual. Ante el aumento de síntomas, se lo remitió a urgencias del hospital, donde se le realizó un ECG (figura).

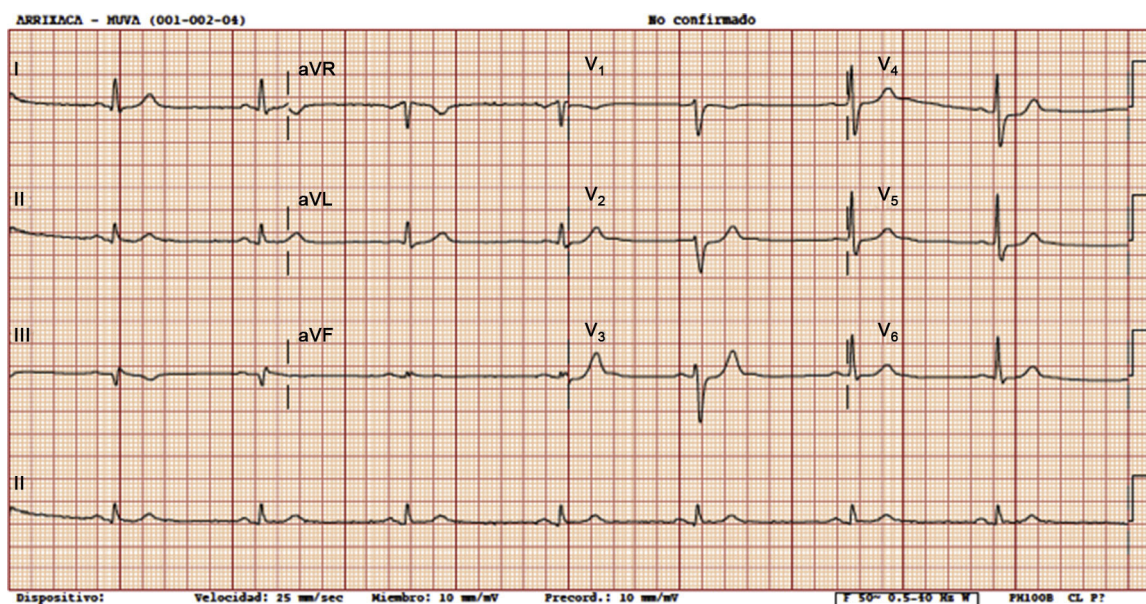

Figura.

Proponga su resolución a este Electro-Reto en <http://www.revespcardiolog.es/electroreto/68/07>. La respuesta se publicará en el próximo número (agosto de 2015). #RetoECG

Correo electrónico: [atellomont@hotmail.com](mailto:atellomont@hotmail.com)

Full English text available from: [www.revespcardiolog.org/en](http://www.revespcardiolog.org/en)

<http://dx.doi.org/10.1016/j.recesp.2014.08.022>

0300-8932/© 2014 Sociedad Española de Cardiología. Publicado por Elsevier España, S.L.U. Todos los derechos reservados.