

Electro-Reto

ECG de julio de 2019

ECG, July 2019

Maria Melendo-Viu*, Adolfo Fontenla y María López-Gil

Unidad de Arritmias, Servicio de Cardiología, Hospital Universitario 12 de Octubre, Madrid, España



Se presenta el caso de un varón de 58 años, con antecedente de trasplante cardiaco ortotópico mediante técnica biauricular 6 años antes, ingresado por síncope e insuficiencia cardiaca congestiva. En el ecocardiograma presentaba un llenado restrictivo y, mediante coronariografía con biopsia endomiocárdica, se confirmó una enfermedad vascular del injerto avanzada (EVI grado 3) y datos de rechazo humoral, por lo que se inició el tratamiento específico. Durante su estancia en la planta, se objetivaron rachas de *flutter* auricular con respuesta ventricular rápida y una bradicardia asintomática en la telemetría, con el ECG que se muestra en la *figura*.

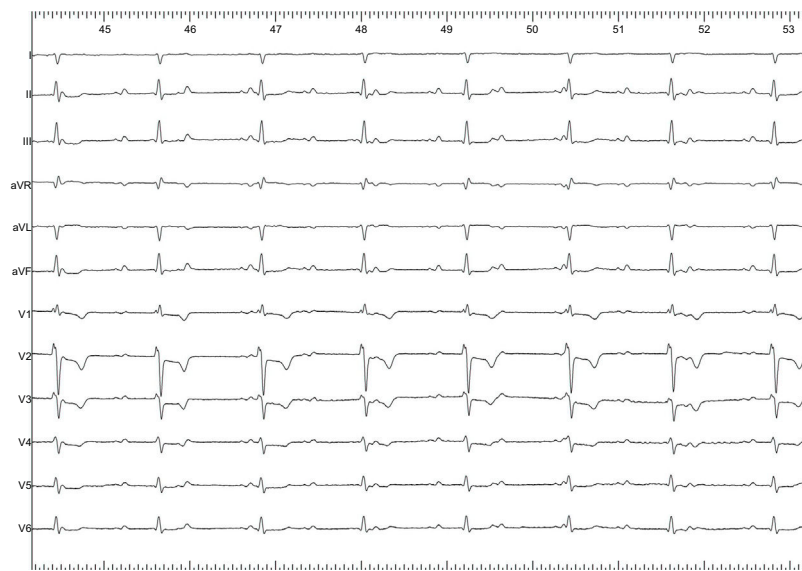

Figura.

¿Cuál es el diagnóstico?

1. El paciente presenta disfunción sinusal.
2. El paciente presenta bloqueo auriculoventricular completo.
3. El paciente presenta un electrocardiograma normal en el postrasplante.
4. El paciente presenta bloqueo auriculoventricular de segundo grado tipo Wenckebach.

Proponga su resolución a este Electro-Reto en: <http://www.revespcardiol.org/es/electroreto/72/07>. La respuesta se publicará en el próximo número (agosto de 2019). #RetoECG.

* Autor para correspondencia:

Correo electrónico: mariamelviu@gmail.com (M. Melendo-Viu).

Full English text available from: www.revespcardiol.org/en