

Electro-Reto

ECG de junio de 2016



ECG, June 2016

José Ángel Rodríguez-Fernández

Servicio de Cardiología, Hospital Universitario de A Coruña, A Coruña, España

Varón de 81 años de edad, portador de una prótesis valvular biológica en posición mitral implantada por una insuficiencia mitral grave degenerativa 2 años antes. En el momento de la cirugía, la función sistólica del ventrículo izquierdo estaba moderadamente reducida (fracción de eyección del ventrículo izquierdo del 40%) y las coronarias eran normales. No presenta comorbilidad médico-quirúrgica significativa. Ahora acude al servicio de urgencias de su área sanitaria por múltiples síncope desde 15 días antes. El ECG que se reproduce en la [figura](#) es el realizado a su llegada al servicio de urgencias. ¿Qué arritmias tiene el paciente?

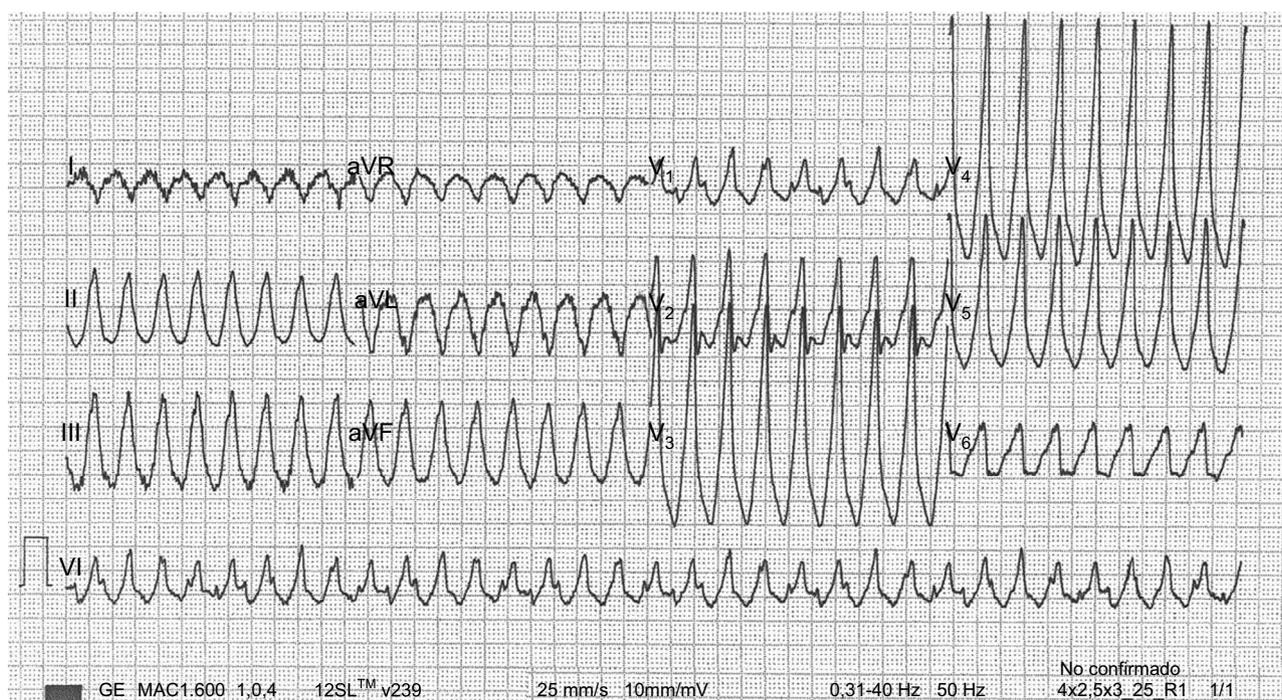

Figura.

Proponga su resolución a este Electro-Reto en <http://www.revespcardiol.org/es/electroreto/69/06>. La respuesta se publicará en el próximo número (julio de 2016). #RetoECG.

Correo electrónico: jose.a.rodriguez.fernandez@sergas.es

Full English text available from: www.revespcardiol.org/en

<http://dx.doi.org/10.1016/j.recesp.2016.01.029>

0300-8932/© 2016 Sociedad Española de Cardiología. Publicado por Elsevier España, S.L.U. Todos los derechos reservados.