

Electro-Reto

ECG de septiembre de 2014



ECG, September 2014

Adolfo Fontenla

Unidad de Arritmias, Servicio de Cardiología, Hospital Universitario 12 de Octubre, Madrid, España

Varón de 24 años remitido para estudio por haber sufrido síncope en dos ocasiones, tras levantarse de la cama por la noche, durante la micción. No tiene antecedentes médicos. Su madre está diagnosticada de síncope vasovagales, pero no hay antecedentes de muerte súbita en la familia. La exploración física y el ecocardiograma transtorácico fueron normales. Se realizó un electrocardiograma basal (**figura 1**) y, ante las anomalías observadas en él, se realizó una prueba farmacológica con flecainida intravenosa (**figura 2**). ¿Cuál es el diagnóstico?

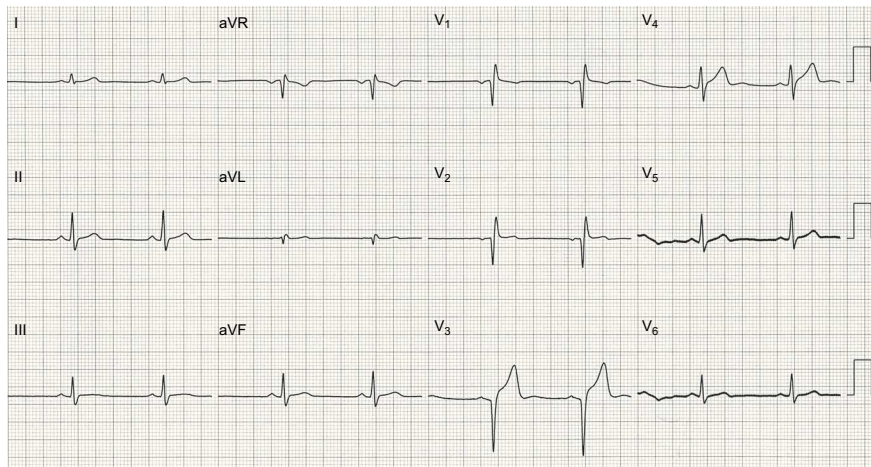

Figura 1.

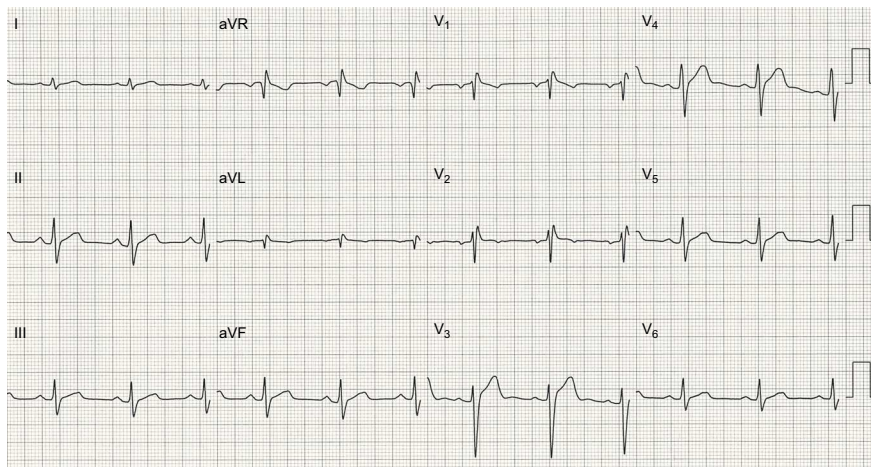

Figura 2.

Proponga su resolución a este Electro-Reto en <http://www.revespcardiol.org/es/electroreto/67/09> #ECGSEP14. La respuesta se publicará en el próximo número (octubre de 2014).

Correo electrónico: drfontenla@gmail.com

Full English text available from: www.revespcardiol.org/en

<http://dx.doi.org/10.1016/j.recesp.2014.05.006>

0300-8932/© 2014 Sociedad Española de Cardiología. Publicado por Elsevier España, S.L.U. Todos los derechos reservados.