

Electro-Reto

ECG de septiembre de 2015

ECG, September 2015

Manuel Martínez-Sellés

Departamento de Cardiología, Hospital Universitario Gregorio Marañón, Universidad Europea y Universidad Complutense, Madrid, España

Varón de 80 años sin factores de riesgo cardiovascular ni antecedentes de interés, salvo carcinoma de próstata en remisión completa, sufrió una parada cardíaca brusca, con primer ritmo no desfibrilable. Se realizaron maniobras de reanimación durante 4 min, con recuperación de circulación espontánea, seguidas de intubación y traslado a nuestro centro, donde llegó con presión arterial de 146/64 mmHg y frecuencia cardíaca de 123 lpm. Ingresó en la unidad de cuidados intensivos cardiológicos y, a raíz del cuadro clínico y el electrocardiograma, se decidió la siguiente prueba complementaria que realizar y la actuación posterior (*figura*).

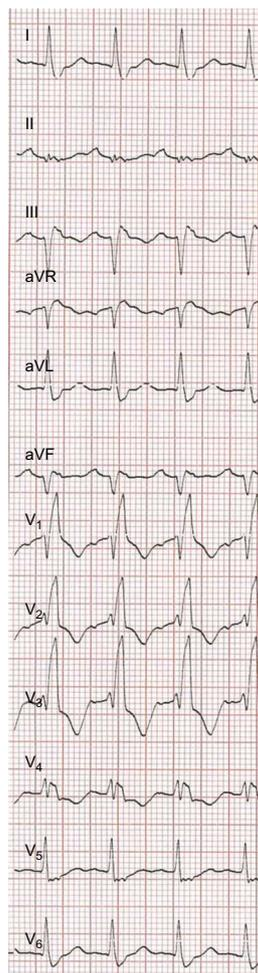

**Figura.**

Proponga su resolución a este Electro-Reto en <http://www.revespcardiolog.org/es/electroreto/68/09>. La respuesta se publicará en el próximo número (octubre de 2015). #RetoECG

Correo electrónico: mmselles@secardiologia.es

Full English text available from: www.revespcardiolog.org/en

<http://dx.doi.org/10.1016/j.recesp.2015.04.013>

0300-8932/© 2015 Sociedad Española de Cardiología. Publicado por Elsevier España, S.L.U. Todos los derechos reservados.