

Electro-Reto

ECG de septiembre de 2020

ECG, September 2020



Kinán Rajjoub Al-Mahdi^{a,*}, Juan Diego Sánchez Vega^b y Ez Alddin Rajjoub Al-Mahdi^b

^a Pabellón Docente, Hospital Universitario 12 de Octubre, Facultad de Medicina, Universidad Complutense de Madrid, Madrid, España

^b Servicio de Cardiología, Hospital Universitario Ramón y Cajal, Madrid, España

El implante de una prótesis aórtica percutánea en una paciente de 86 años con estenosis aórtica grave sintomática se complica con la oclusión del tronco coronario izquierdo, que cursa con hipotensión acusada y dolor torácico. Se consigue la recuperación de flujo tras cruzar una guía e implantar un *stent* farmacocactivo a este nivel. La **figura 1** muestra el trazado basal de la paciente y la **figura 2**, el trazado tras el procedimiento. Los cambios apreciados en la **figura 2** se corrigen en unas horas.

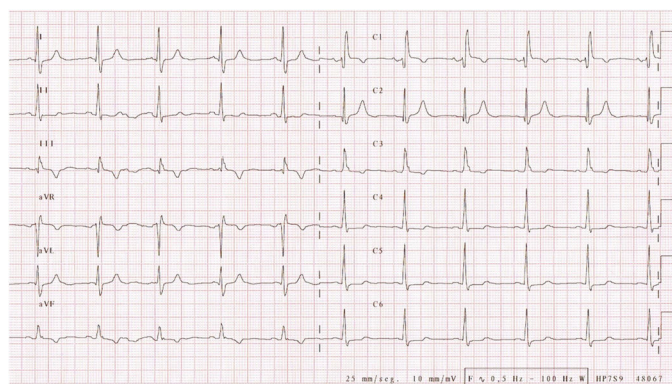

Figura 1.

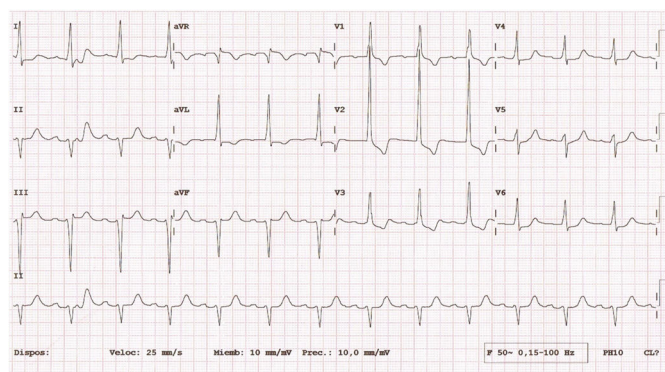

Figura 2.

¿Qué indica la **figura 2**?

1. Embolia aguda de pulmón.
2. Preexcitación por vía accesoria lateral izquierda.
3. Infarto inferolateral.
4. Bloqueo de las fibras medias septales.

Proponga su resolución a este Electro-Reto en: <http://www.revespcardiol.org/es/electroreto/73/09>. La respuesta se publicará en el próximo número (octubre de 2020). #RetoECG

* Autor para correspondencia:

Correo electrónico: krajjoub@ucm.es (K. Rajjoub Al-Mahdi).